

MAHFOUDH J...48 ANS M'A Consultée le 07/11/2009 HDLM :

Palpitation d'effort... Infection a répétitions sporadique...Oppression...

ANTECEDENTS ET TARES :

TABAC 30 PA

Notion de CARDIOPATHIE AUX JEUNNEE AGE

COMMERCANT

EXAMEN PHYSIQUE :

Auscultation cardio-pulmonaire sans particularités.

TA: 13/7. RC : 88/min . Sat: 98 %

Radiographie de Thorax :Normale

E.C.G :Sinusale .Axe droit

GAZ DE SANG : Po2:99.Pco2:28. PH:7,58. (HYPERVENTILATION)

MEDICAMENTS PRESCRITS :

1) VAXIGRIP (ou Equivalent)

1 INJECTIONS SC

2) PAREXAT 20 mg

1/2 cp le matin (1 bt)

3) NICOPASS 1,5mg "Reglise menthe" boitede12

Sucer une pastille qt l'envis de fumer apparaît (8 a 12 par 24h) :2 boites de 12

CONSULTATION N° 2 (28/12/2012) Recul : 3 ans 1 mois 21 jours

HDLM :

Depuis 6 JOURS FIEVRE
FRISSON DOULEUR
BASITHORACIQUE

EXAMEN PHYSIQUE :

Mv plus rude base droite.
Souffle d'IM.RC: 100 /min IRREGLIER.
TA:12/7. Sat:93%..T° 39°.

E.C.G : FIBROFULTTER

EXAMENS BIOLOGIQUES :

NFS: GB =13000 10 3/mm³- CRP
43.03- DEXTRO: 226 mg/l



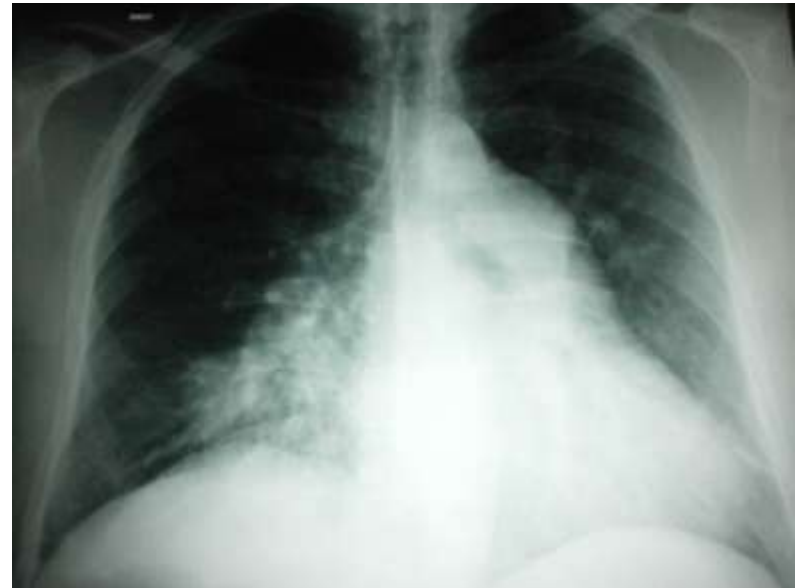

RX THORAX :

CARDIOMEGALIE -SAILLIT ARC MOYEN –
FOYER LOBAIRE INFEREUR GAUCHE

SCANNER THORACIQUE :

Syndrome alvéolaire lobaire inférieur droite -grosse artère pulmonaire

